

Чанахчян Ф. Н.^{1,2}, Гуляев Н. И.¹, Алехнович А. В.¹,
Вахромеева М. Н.³, Крылов А. С.², Пузенко Д. В.²

¹ ФГБУ «Национальный медицинский исследовательский центр высоких медицинских технологий – Центральный военный клинический госпиталь имени А. А. Вишневого» Министерства обороны РФ, Московская область, Россия

² ФГБУ «Национальный медицинский исследовательский центр онкологии имени Н. Н. Блохина» Минздрава РФ, Москва, Россия

³ ФГБУ «Национальный медико-хирургический центр имени Н. И. Пирогова» Минздрава РФ, Москва, Россия

ДИФФЕРЕНЦИАЛЬНАЯ ДИАГНОСТИКА ВТОРИЧНОЙ КАРДИОМИОПАТИИ С ПОМОЩЬЮ СИНХРОНИЗИРОВАННОЙ С ЭЛЕКТРОКАРДИОГРАММОЙ ОДНОФОТОННОЙ ЭМИССИОННОЙ КОМПЬЮТЕРНОЙ ТОМОГРАФИИ МИОКАРДА У ВИЧ-ИНФИЦИРОВАННОГО ПАЦИЕНТА

ДОПОЛНИТЕЛЬНЫЕ МАТЕРИАЛЫ

Рисунок 2. Видео-материал. ЭхоКГ пациента



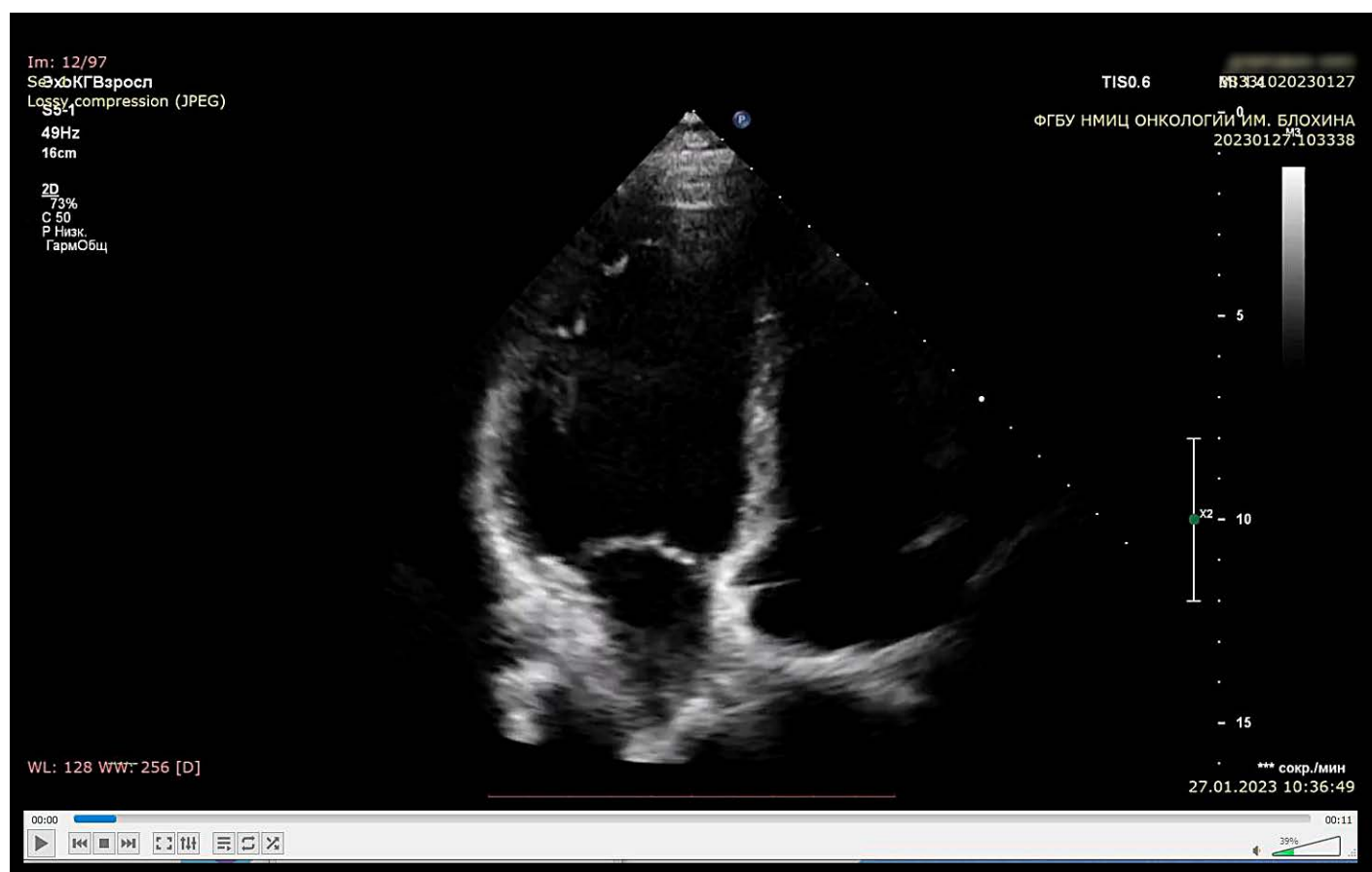

<https://disk.yandex.ru/i/9OIspxA2a0pkHg>